

Case study: Veneuze beenulcus

90-jarige man met veneuze beenulcus laterale linker malleolus met een duur van 2 jaar.

Eerdere behandeling: Jodiumzalf, Silver verbanden, scherp debridement, systemische antibiotica, compressietherapie. Maar hij hield zich niet aan de therapie

Eerste beoordeling: Wondafmetingen L9cm x B5 cm D0 cm met fibrine wondbeslag, matig exsudaat en sterk ruikend . VAS-pijn score 6-7.

Resultaten: Exsudaat en biofilm onder controle. VAS pijn score 2-4 na 2 weken met MaxioCel. Geen pijn na 8 weken. Wond gesloten.



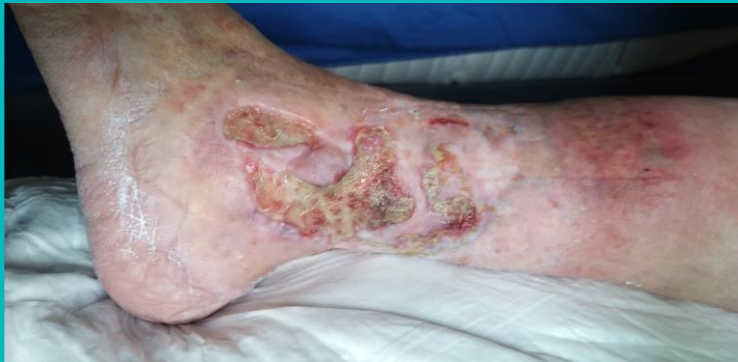

Eerste beoordeling: 30 mei 2022



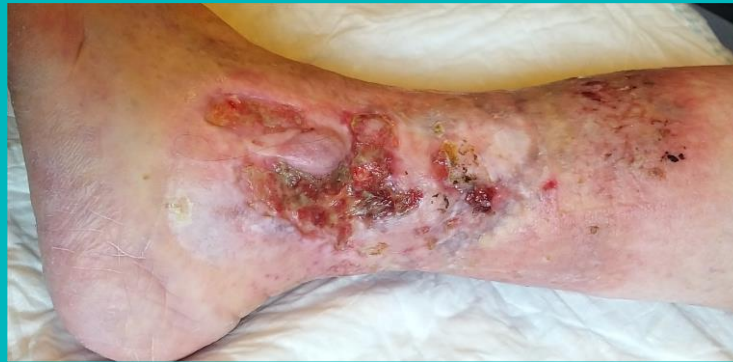

20 juli 2022



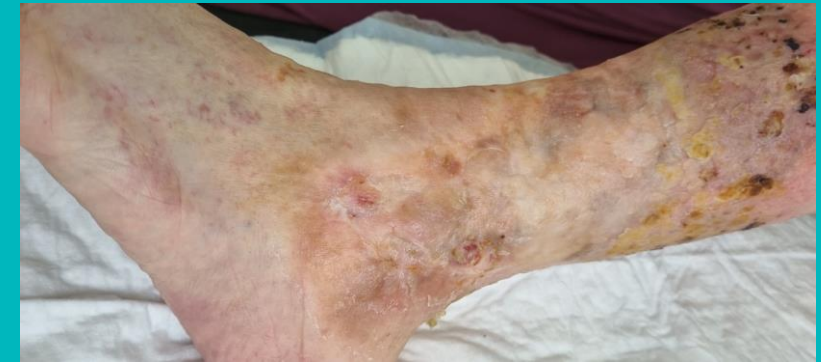

20 oktober 2022

Ref: Accelerating the chronic wound healing process with a treatment combination of 100% chitosan wound dressing and compression therapy, Weitman, Wounds UK 2022