

Case study: Beenulcus met gemengde etiologie

71-jarige man statische ulcus aan het linkerbeen met gemengde etiologie die al vier maanden aanhoudt. Roker, met hypertensie, geen andere comorbiditeiten

Wondbed 25% necrotisch, 75% granulatie, droge eczemateuze peri-wond huid als gevolg van matig exsudaat. De behandeling was gericht op het beschermen van granulatieweefsel –peri-wond huid en het beheren van exsudaat.

Resultaat: Exsudaat onder controle. Peri-wond huid gezond. VAS-pijnscore verlaagd van 5 naar 0. Wond gesloten.



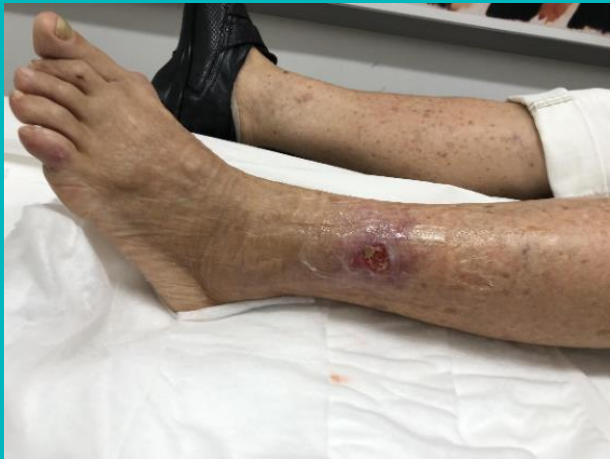

23 juni 2022



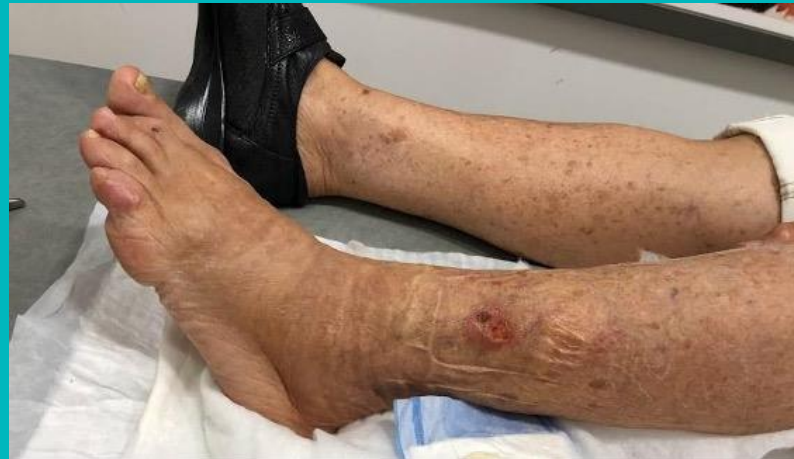

7 juli 2022



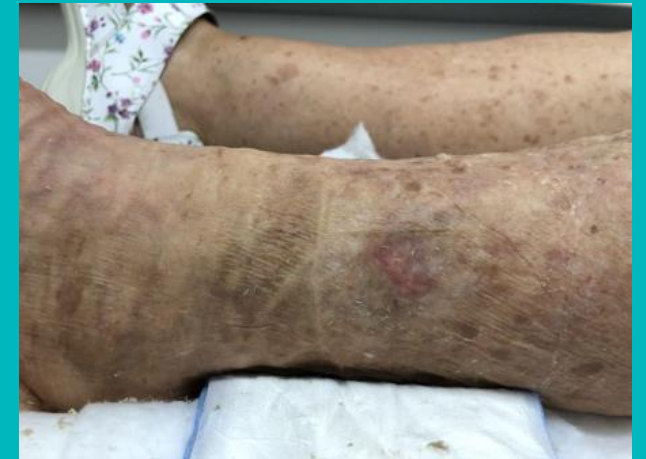

14 juli 2022

Ref: Bioactive Microfibre Gelling *BMG) technology in the management of lower limb ulcers: A Portuguese perspective, Santos et al, Wounds UK 2022