

# Casus SCARBAN: Brandwond

## 1. Beschrijving casus

|                            |  |
|----------------------------|--|
| leeftijd patiënt           | 35 jaar  |
| geslacht                   | man  |
| oorzaak                    | trauma na ongeval met auto   |
| waarom littekenbehandeling | littekenbehandeling noodzakelijk wegens wondsluiting van >21 dagen en daardoor hoog risico op hypertrofe littekens |
| start littekenbehandeling  | direct na wondsluiting   |
| therapie                   | 14 maanden SCARBAN Elastic in combinatie met op maat gemaakte drukkleding (24mm Hg)                                |

## 2. Ontwikkeling van het litteken



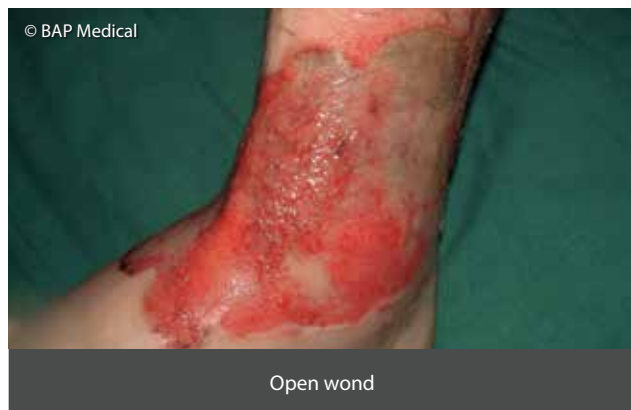

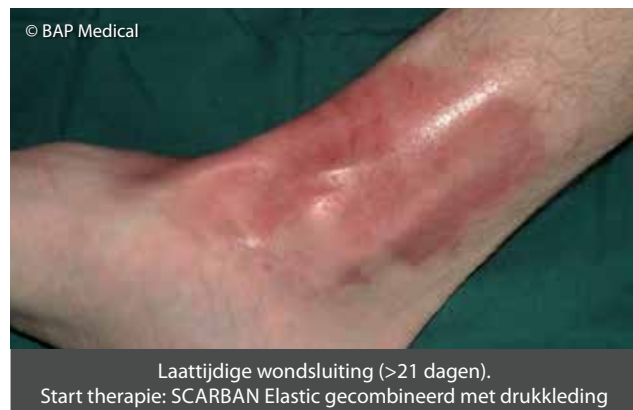

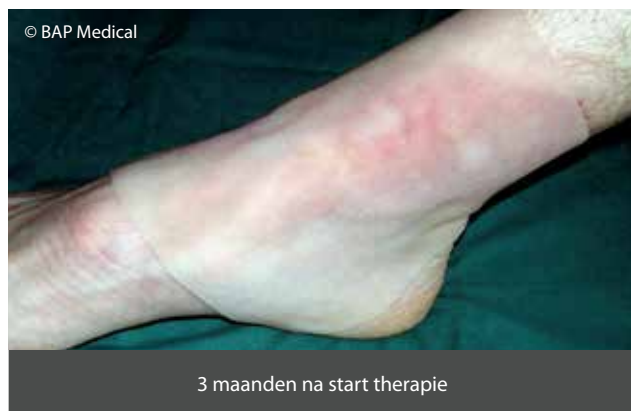

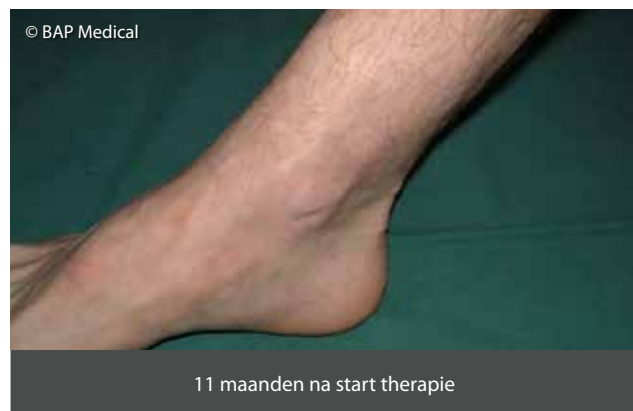

## 3. Conclusies medisch team

- Bijzonder goed resultaat na moeilijke en laattijdige wondsluiting ten gevolge van diep dermale brandwonden.
- SCARBAN Elastic in combinatie met een op maat gemaakte drukkous heeft hypertrofische littekenvorming voorkomen
- Esthetisch en functioneel zeer mooi eindresultaat

## 4. Ervaring patiënt

- Patiënt was bijzonder tevreden over het behaalde resultaat
- Uitzicht herstel veel beter dan verwacht
- Mobiliteit van de enkelregio is hersteld naar het niveau als vóór het oplopen van de brandwonden

Auteur: H. Hoeksema, afdeling Plastische en Reconstructieve Chirurgie, Universiteitsziekenhuis, Gent, België