

# Casus SCARBAN: Keloid na trauma

## 1. Beschrijving casus

leeftijd patiënt	32 jaar
geslacht	vrouw
oorzaak	trauma rechterschouder
waarom littekenbehandeling	abnormale en overmatige littekenvorming (keloïd)
start littekenbehandeling	3 maanden na trauma
therapie	1 jaar SCARBAN Elastic

## 2. Ontwikkeling van het litteken



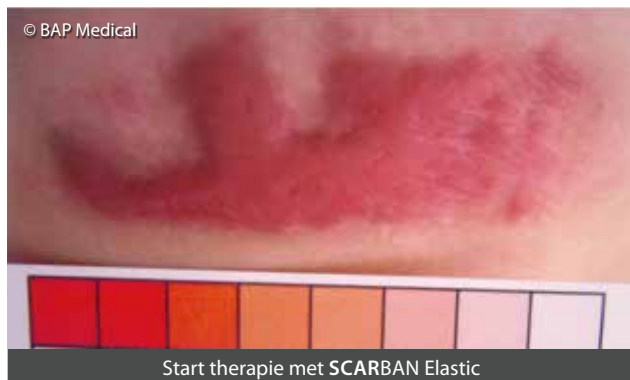

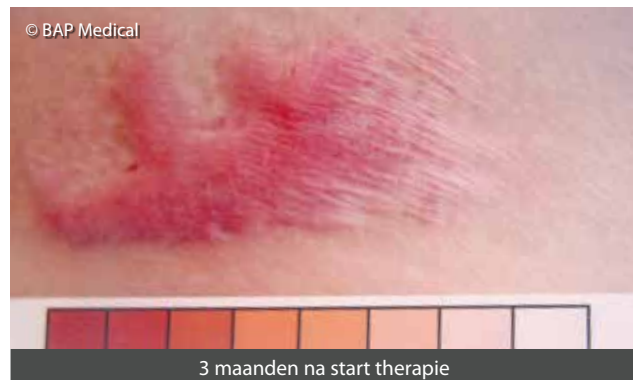

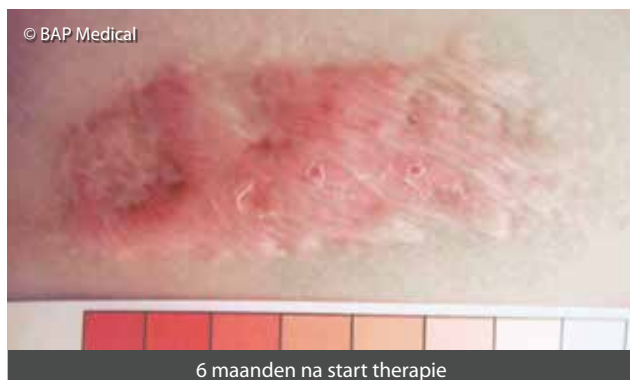

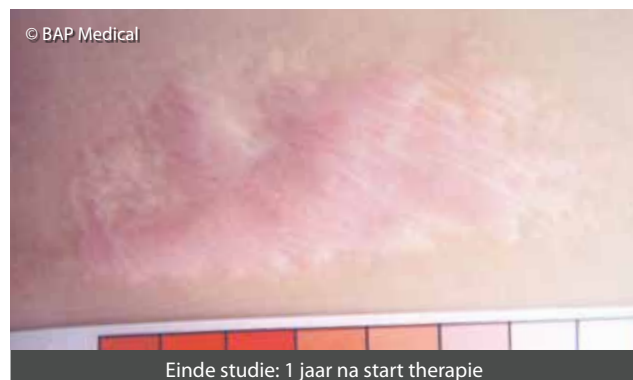

## 3. Conclusies medisch team

- Geen drukverbanden gebruikt
- Significant minder dik na therapie
- Significant minder rood na therapie
- Continuering van de therapie wordt geadviseerd

## 4. Ervaring patiënt

- Algehele verbetering van het litteken
- Jeuk en pijn aan het litteken verdwenen
- SCARBAN Elastic is comfortabel, gemakkelijk in gebruik en duurzaam

Auteur: Dr. F.B. Niessen, Afdeling plastische en reconstructieve chirurgie, VU Medisch Centrum Amsterdam, Nederland  
Dit onderzoek is uitgevoerd i.s.m. Nederlandse huidtherapeuten