

Casus ALHYDRAN: Radiotherapie

1. Beschrijving casus

leeftijd patiënt	42 jaar
geslacht	vrouw
diagnose	borstkanker
therapie nazorg	bestralingsgebied met ALHYDRAN tijdens én na de radiotherapie

2. Ontwikkeling van de huid



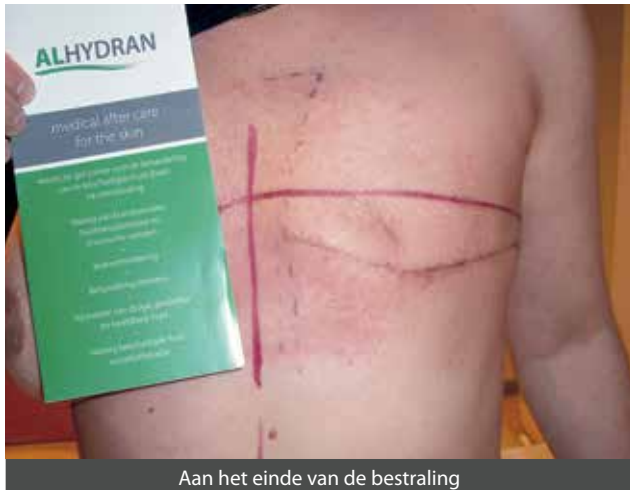

Aan het einde van de bestraling



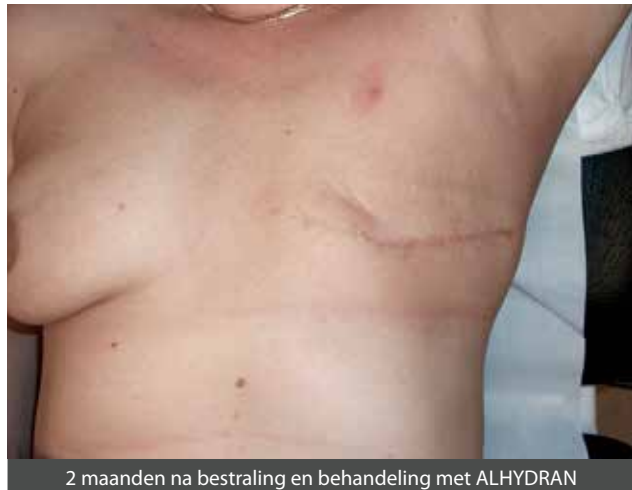

2 maanden na bestraling en behandeling met ALHYDRAN

3. Conclusies medisch team

- ALHYDRAN is een goed alternatief voor cetomacrogol
- Patiënten zijn bijna altijd positief over het gebruik van ALHYDRAN
- Vanwege de hydraterende eigenschappen, is ALHYDRAN beter dan alleen Aloë Vera gel
Bij gebruik van alleen een gel zal de bestraalde huid schilferig en te droog worden
- ALHYDRAN wordt toegepast bij graad I en graad II bestralingsdermatitis

4. Ervaring van de patiënt

- ALHYDRAN elimineert de pijn van de stralingsbrandwond en is dus beter dan een indifferente crème (cetomacrogol)
- ALHYDRAN vermindert jeukklachten
- ALHYDRAN was eenvoudig aan te brengen en heeft een neutrale geur

Casus: N.S. Russell, radiotherapeut, Nederlands Kankerinstituut (NKI), Antoni van Leeuwenhoek Ziekenhuis, Amsterdam, Nederland